

Sara

7anni

Familiarità per Tiroidite di Hashimoto (madre)

Nulla da segnalare nei primi anni di vita

Da qualche mese
Debolezza e dolore muscolare



Esami ematochimici: aumento enzimi muscolari (N x 3)
ANA 1:640



DIAGNOSI ??

Esame obiettivo

1. lesioni eritemato-atrofiche alle mani
2. calcinosi sottocutanea



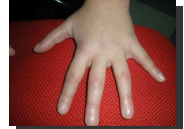

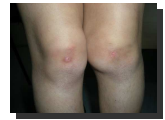

Approfondire?

Ecografia articolare: conferma la calcinosi sottocutanea

EMG: presenza di anomalie di tipo miogeno (potenziali di unità motoria di ampiezza ridotta e incremento dei potenziali polifasici.)

DIAGNOSI ??

DERMATOMIOSITE